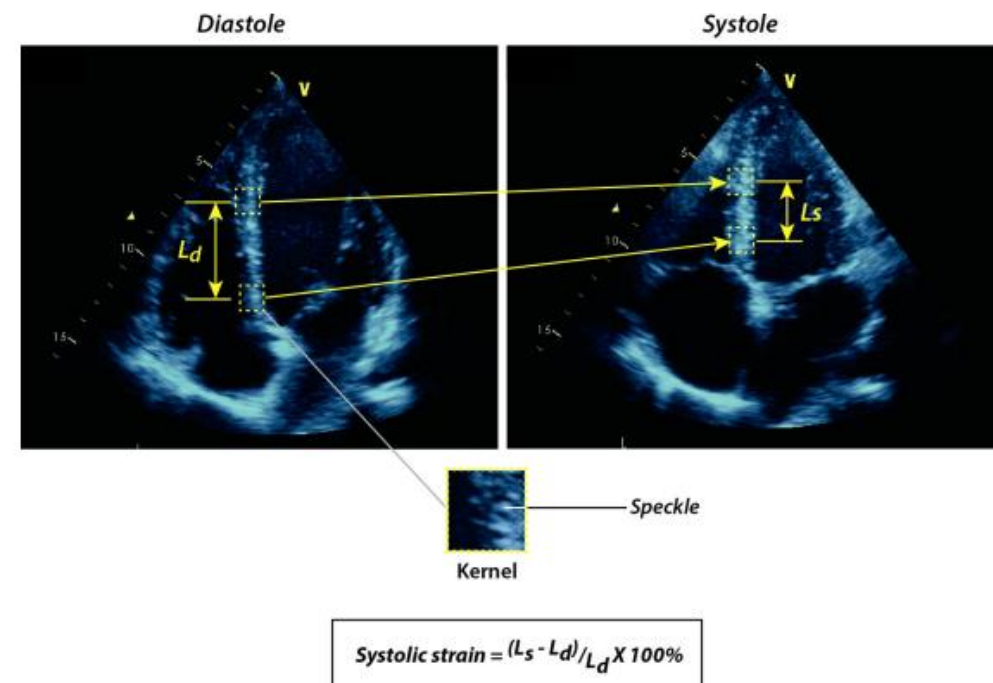
Daprès Vignon and Huang, ICM, 2015. Global longitudinal strain in septic cardiomyopathy: the hidden part of the iceberg?



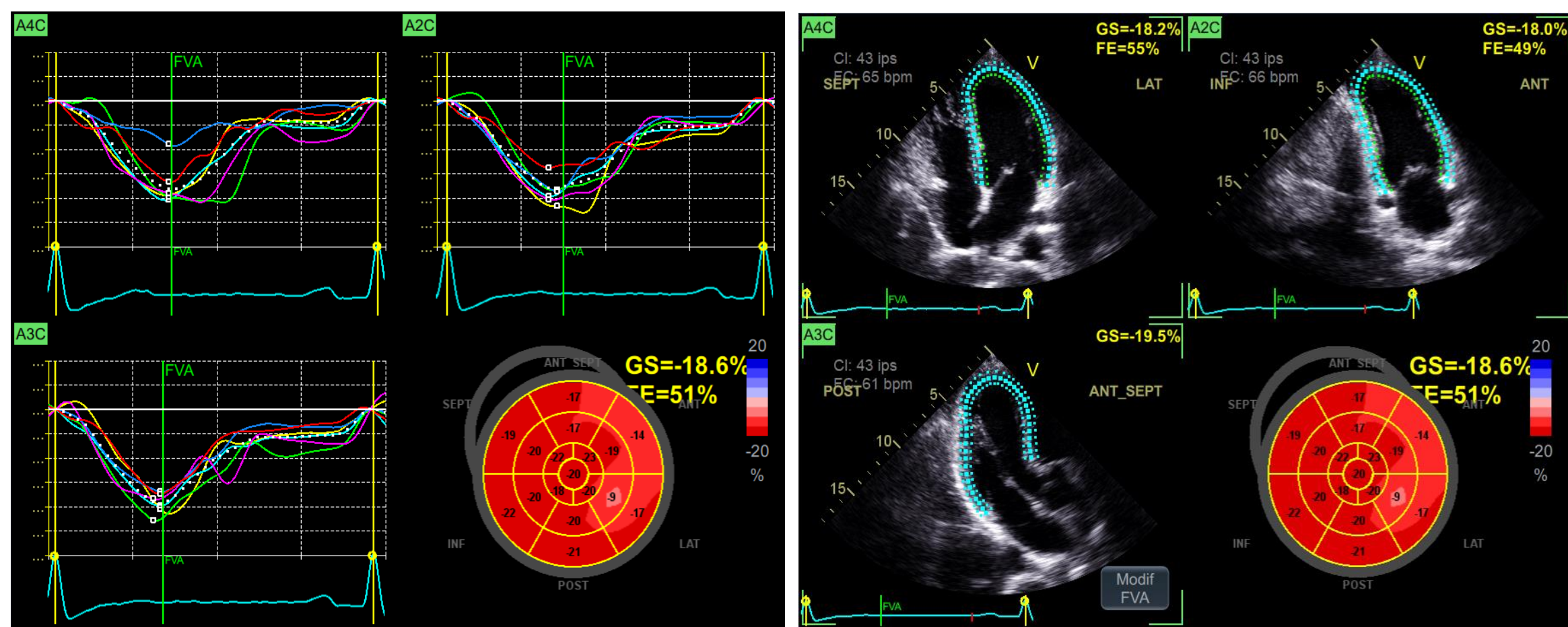

GS : global strain, FE : fraction d'éjection du ventricule gauche, A3C : apicale 3 cavités, A2C : apicale 2 cavités, A4C : apicale 4 cavités, FVA : fermeture de la valve aortique ANT : antérieur, POST : postérieur, INF : inférieur, SEPT : septal,